



Diagnostische Spiegelung des Thoraxraumes. Ausgedehnte Tumorauflagerungen auf dem Brustfell (1). Blutiger Pleuraerguss (2).



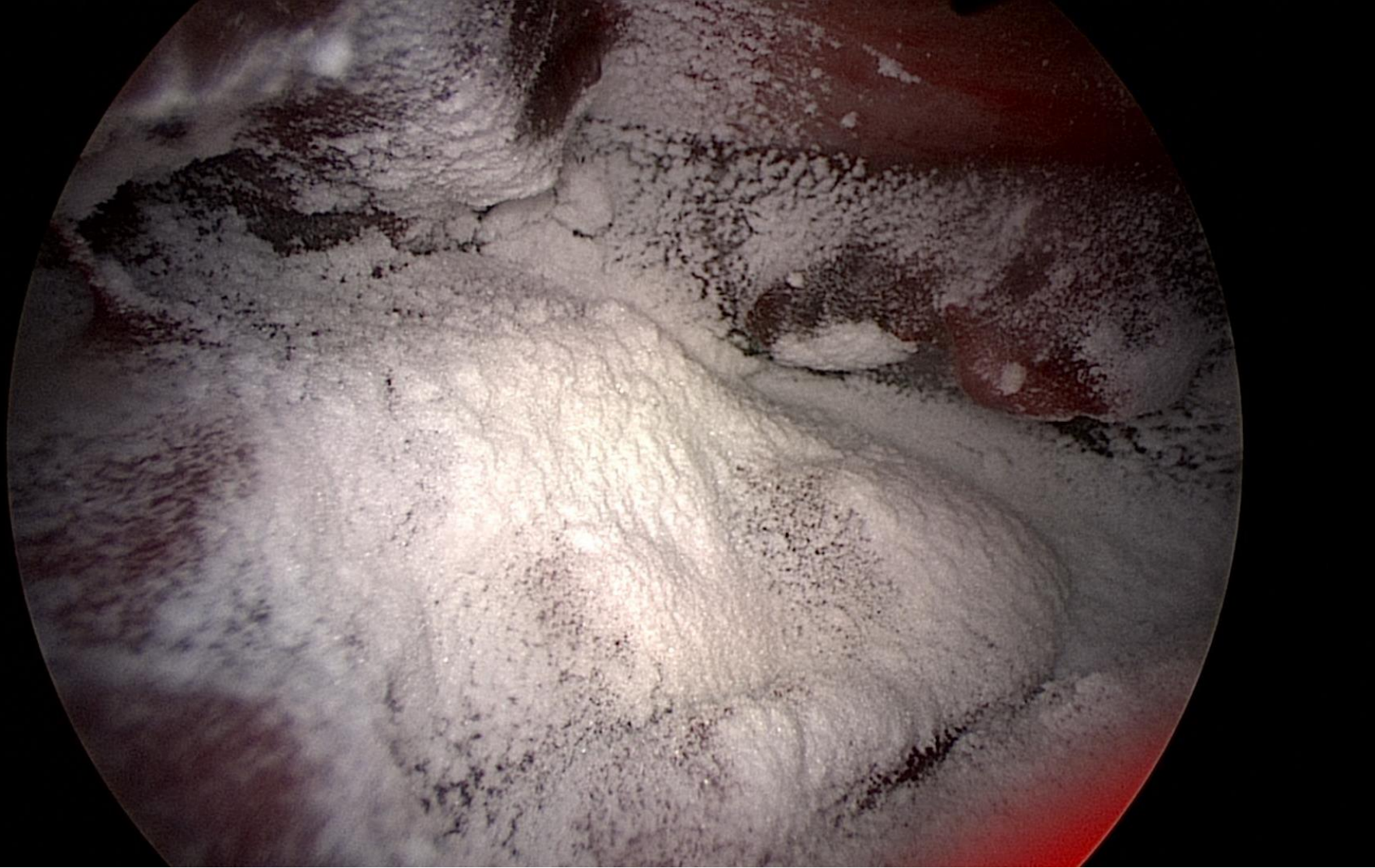

Behandlung des bösartigen (malignen) Pleuraergusses. Thorakoskopisches (minimal-invasives) Einbringen des Talkpulvers, welches zu einer Verklebung des Pleuraraumes führt.