Lungenkrebs (Adenokarzinom) im Oberlappen der rechten Lunge (Pfeilmarkierung)



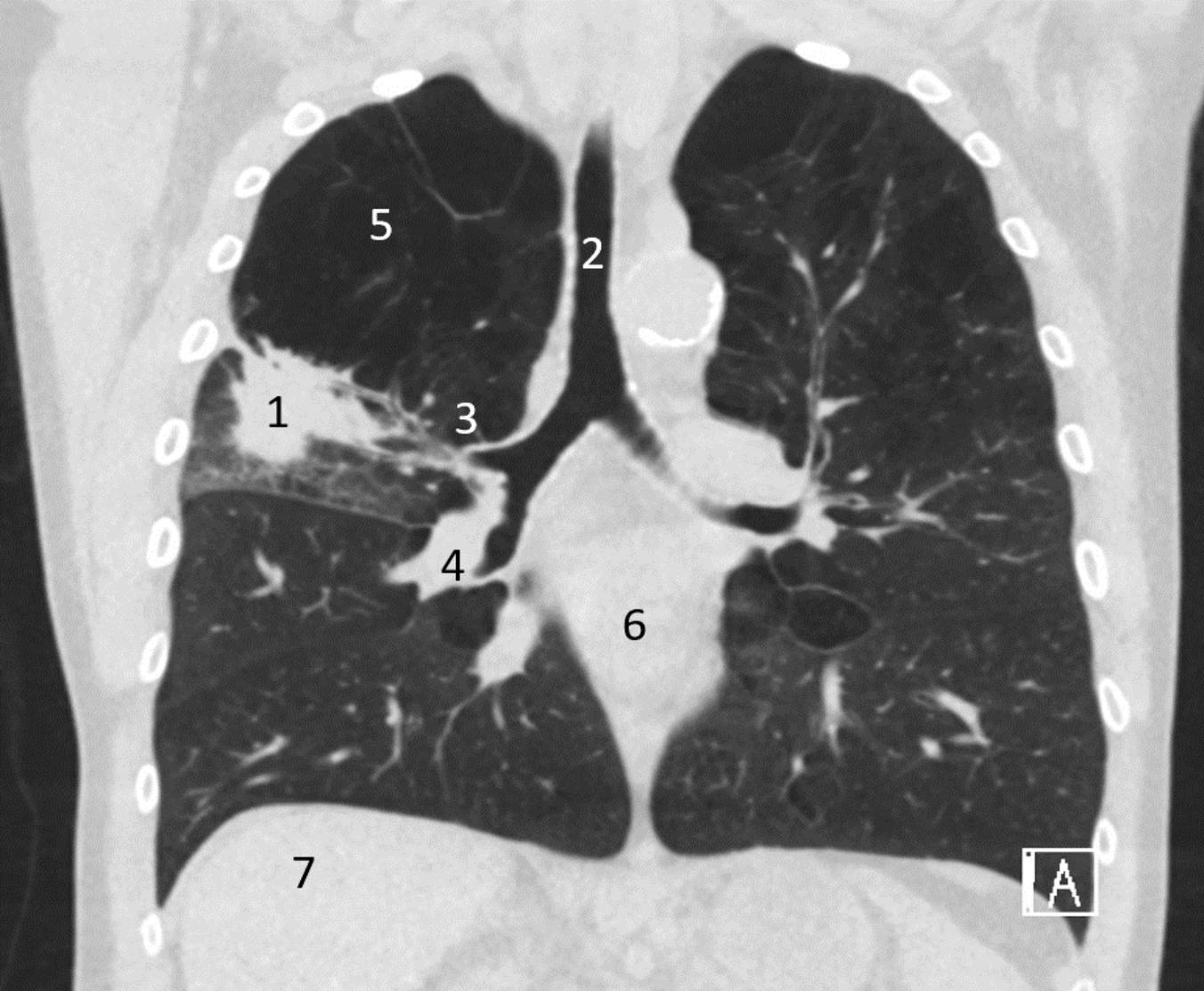

Lungenkrebs (Adenokarzinom) im Oberlappen der rechten Lunge.
1: Tumor, 2: Luftröhre (Trachea), 3: Oberlappenbronchus, 4: Mittellappenbronchus,
5: Oberlappen mit grossen Emphysemblasen, 6: Anteile des Herzens, 7: Leber