Thorax-Röntgenbild. Grosse rechtsbetonte Struma (gutartiger Schilddrüesentumor) mit Verdrängung der Luftröhre (Trachea) nach links. 1: Struma (gutartiger Schilddrüesentumor), 2: Lungen, 3: Wirbelsäule, 4: Leber



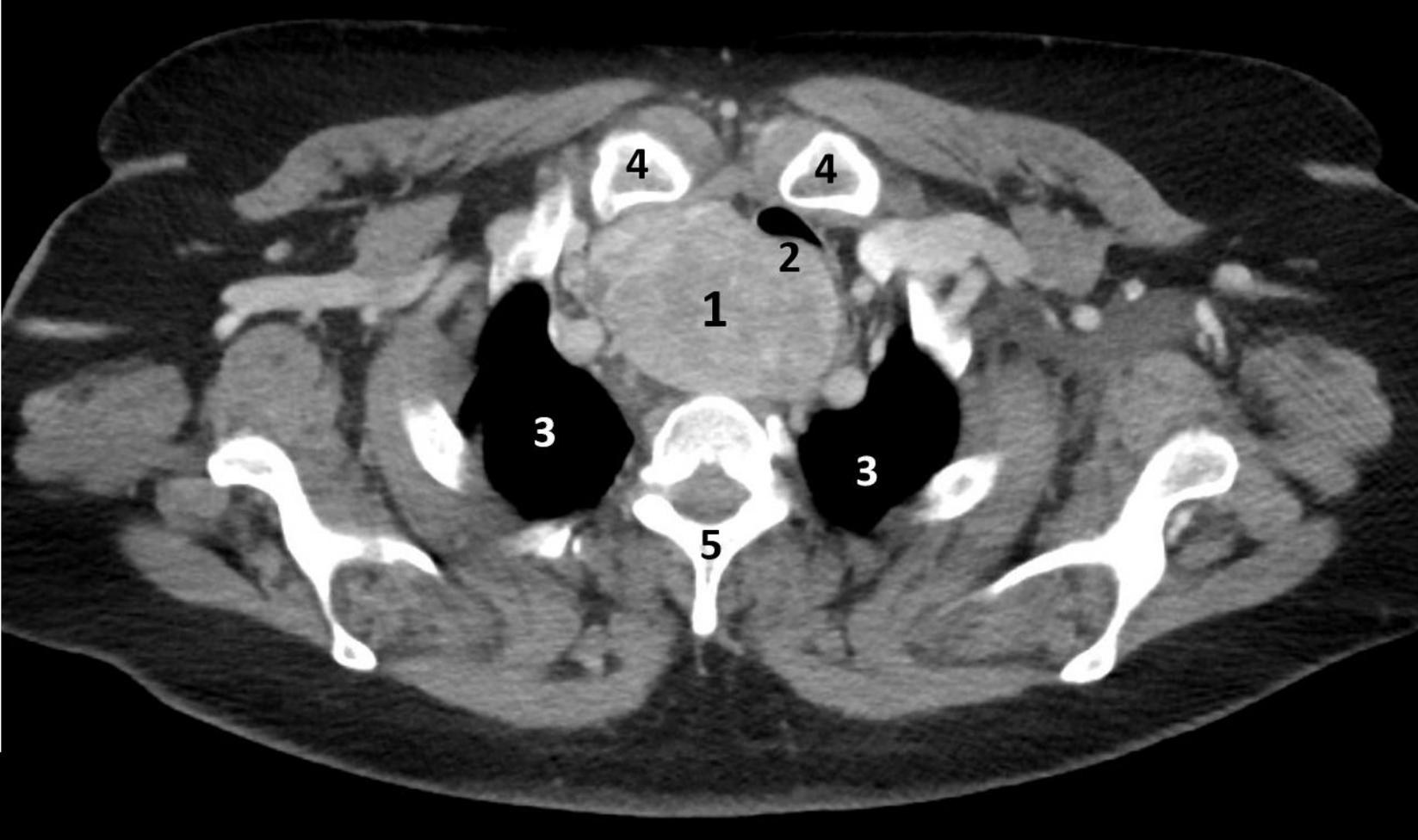

Computertomographie des Brustkorbes (Thorax). Grosse hinter dem Brustbein (Sternum) gelegene Struma (gutartiger Schilddrüsentumor). 1: Struma, 2: schlitzförmig zusammengedrückte Luftröhre (Trachea), 3: Lungen, 4: Schlüsselbeine, 5: Wirbelsäule



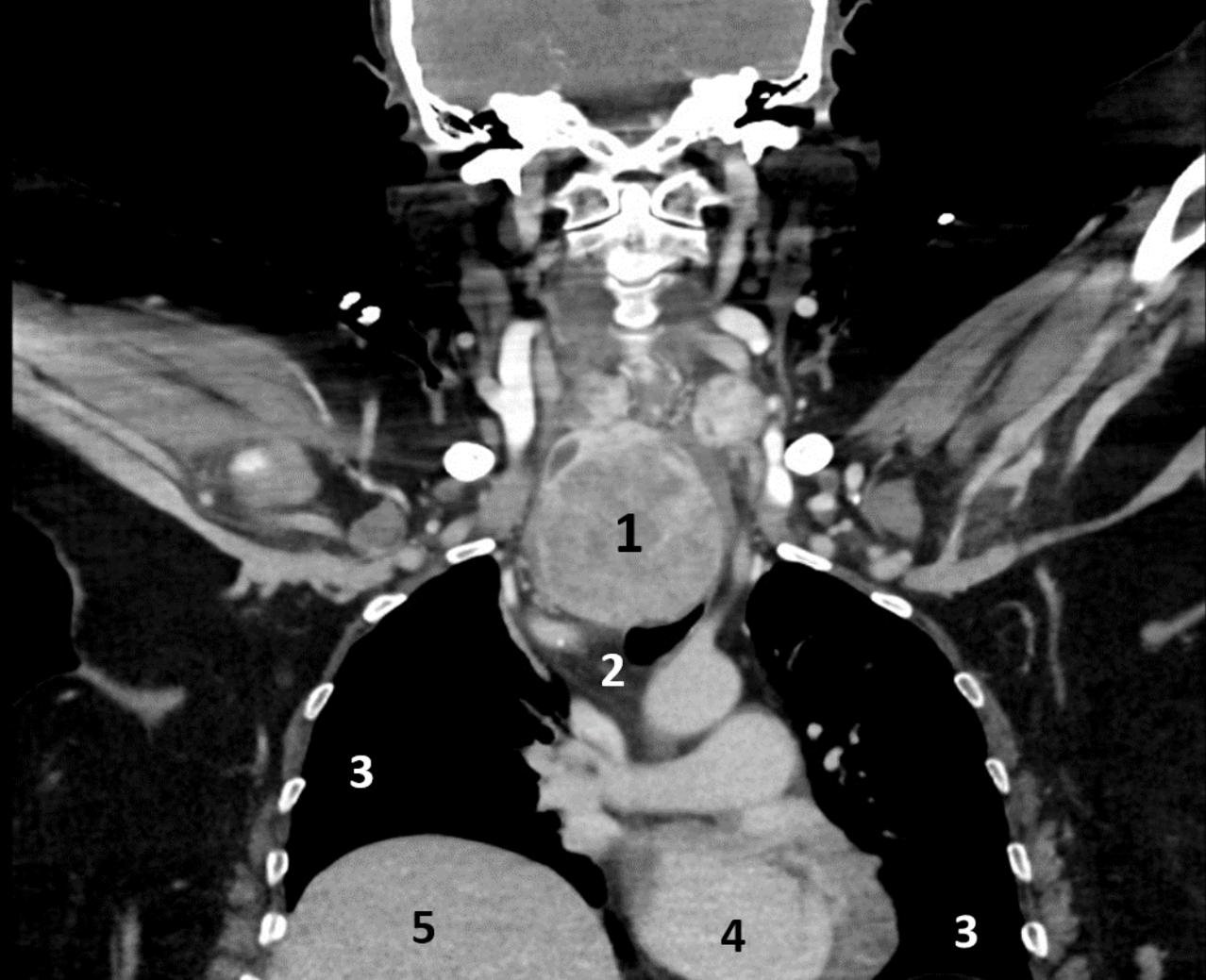

Computertomographie des Brustkorbes (Thorax). Grosse hinter dem Brustbein (Sternum) gelegene Struma (gutartiger Schilddrüesentumor). 1: Struma, 2: schlitzförmig zusammengedrückte Luftröhre (Trachea), 3: Lungen, 4: Herz, 5: Leber