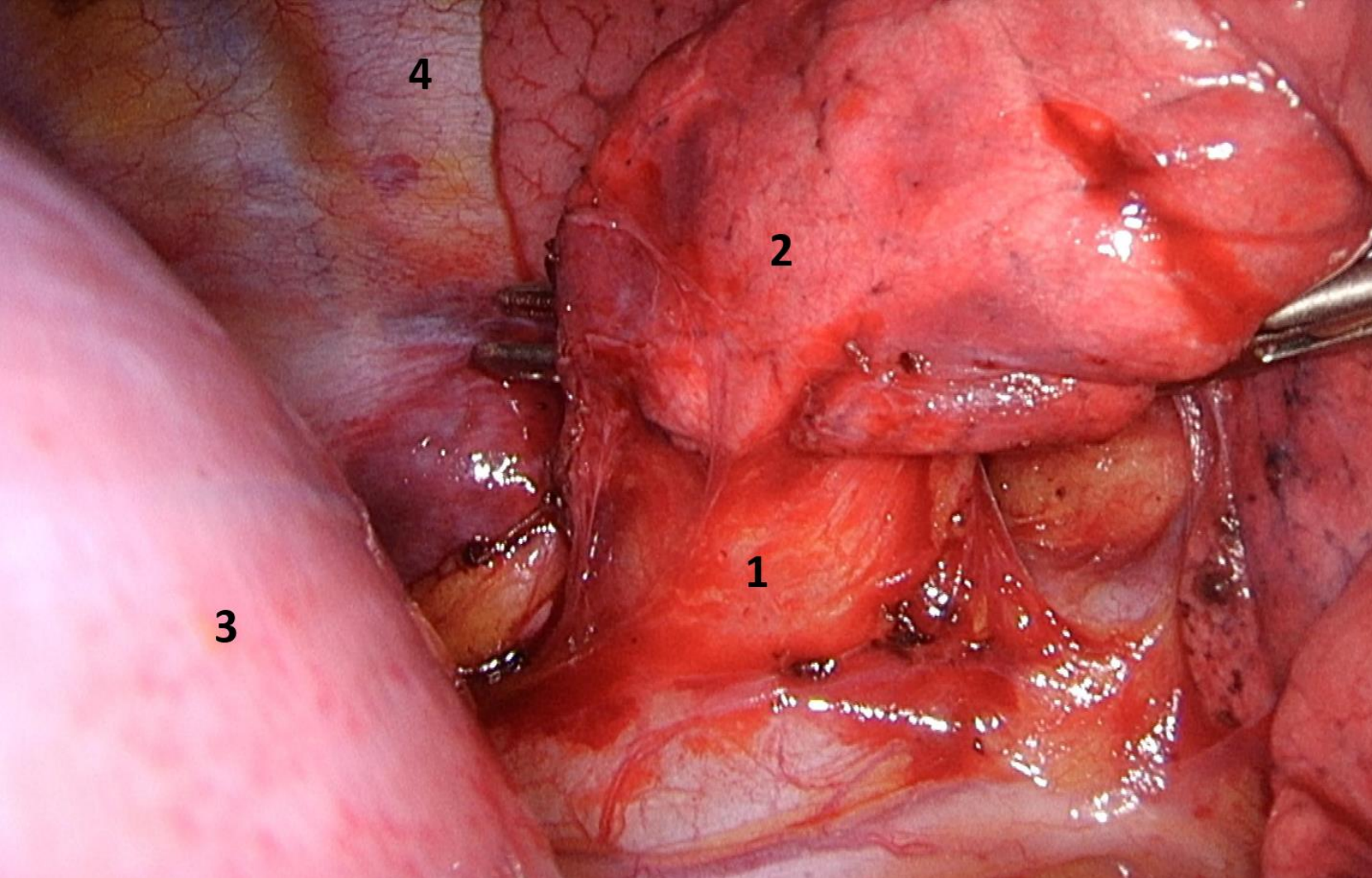
Thorakoskopische Resektion des rechten Lungenunterlappens (Schlüssellochchirurgie).
1: frei präparierte Unterlappenvene (das Instrument verläuft hinter der Vene),
2: hochgeklappter Unterlappen, 3: Zwerchfell, 4: Thoraxwand



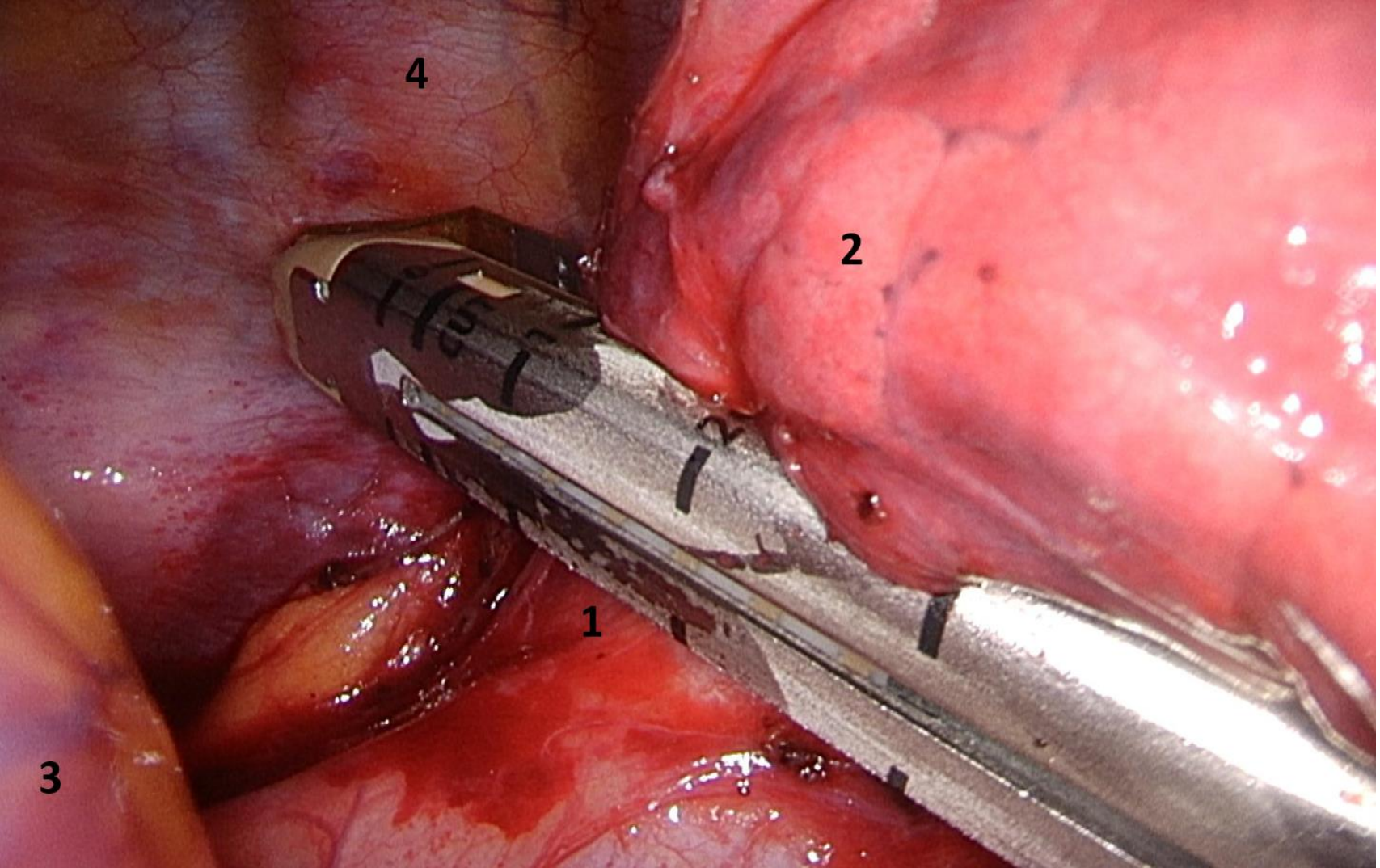

Thorakoskopische Resektion des rechten Lungenunterlappens (Schlüssellochchirurgie).
Durchtrennen der Unterlappenvene mit dem Stapler (Klammernahtgerät).



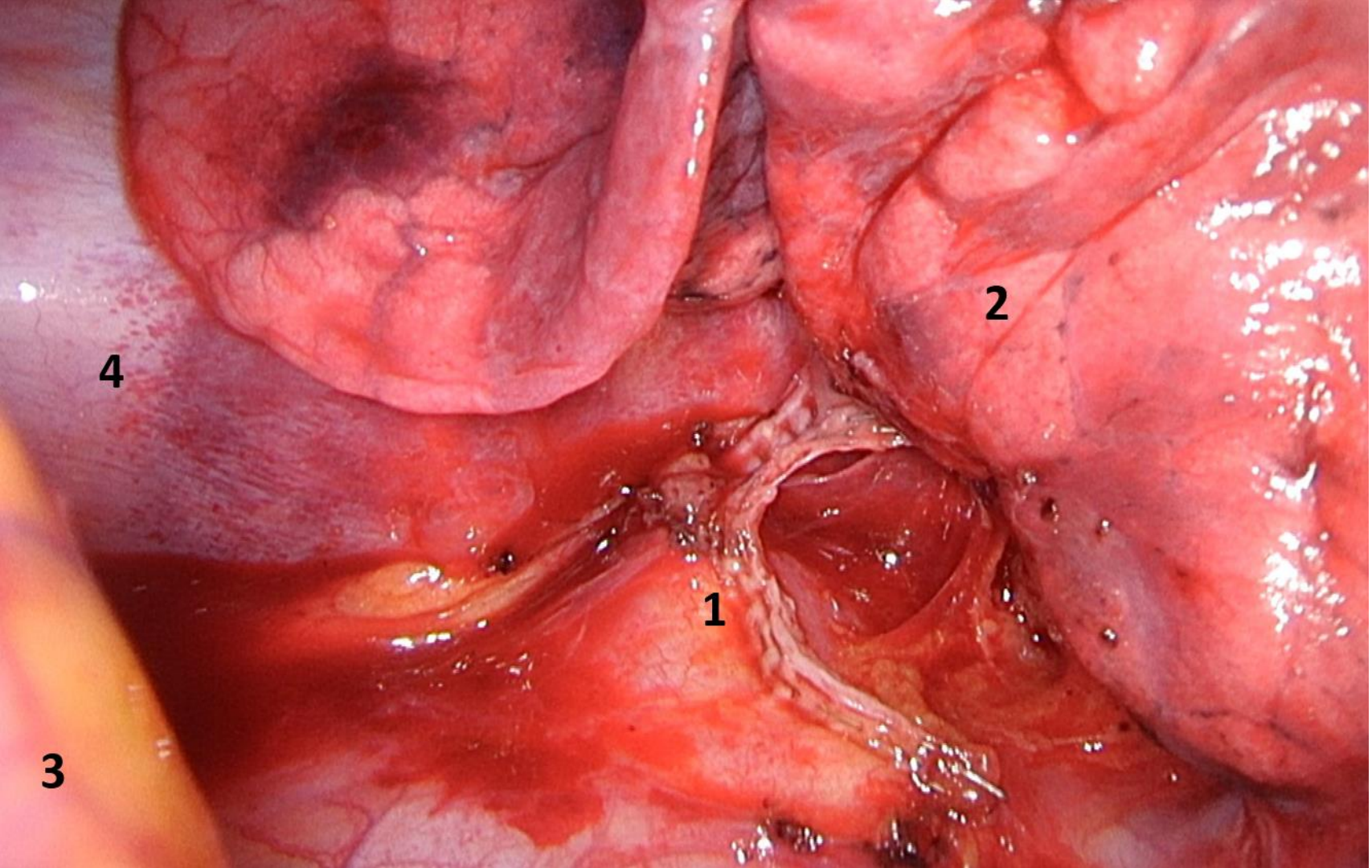

Thorakoskopische Resektion des rechten Lungenunterlappens (Schlüssellochchirurgie).
Fast vollständig durchtrennte Unterlappenvene.



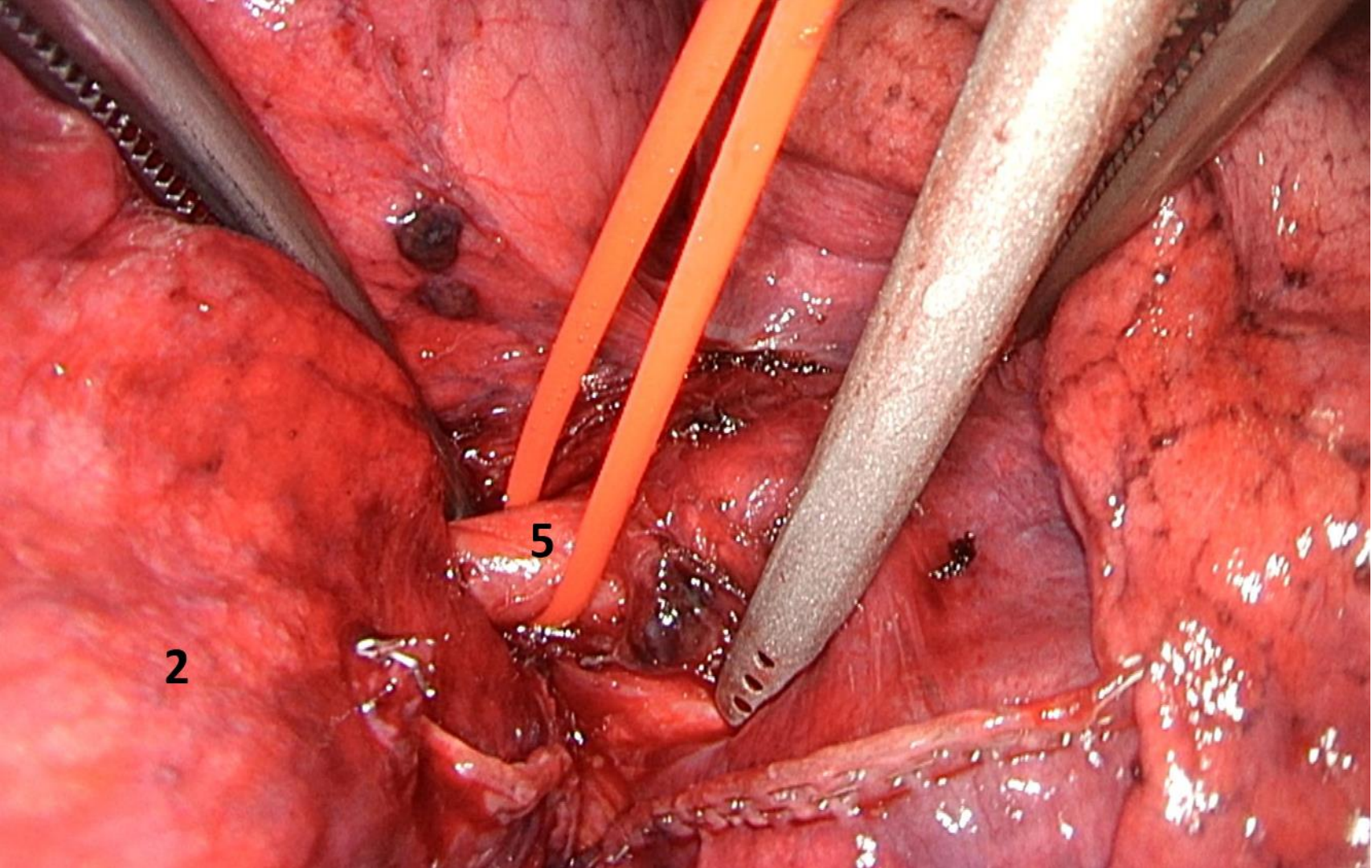

Thorakoskopische Resektion des rechten Lungenunterlappens (Schlüssellochchirurgie). Mit einem Gummibündel angeschlungene Unterlappenarterie (5).



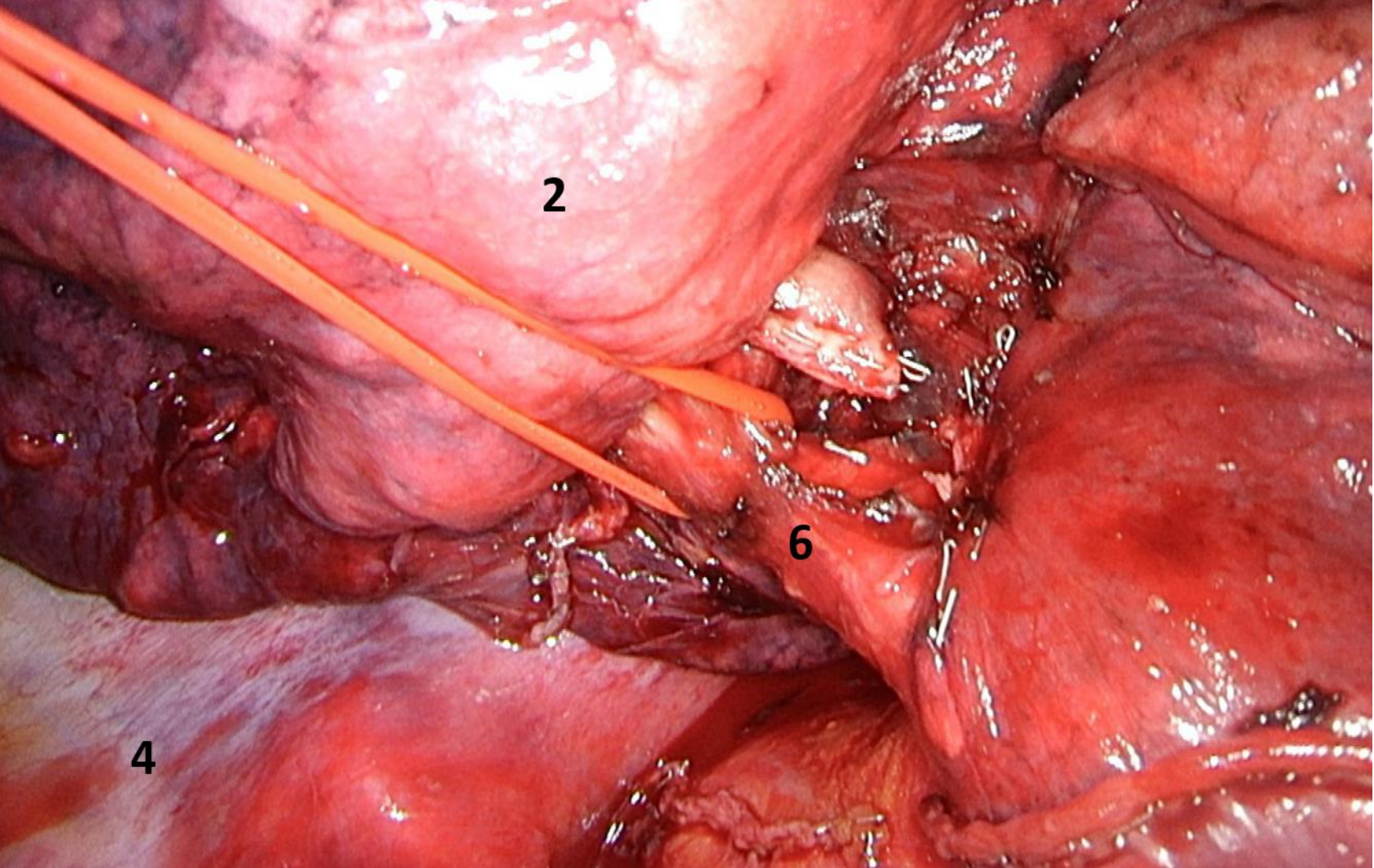

Thorakoskopische Resektion des rechten Lungenunterlappens (Schlüssellochchirurgie). Mit einem Gummiband angeschlungener Unterlappenbronchus (6).